



ROUMANIE ROMÂNIA ROMANIA

CERTIFICAT DE NAȘTERE

CERTIFICAT DE NAISSANCE / BIRTH CERTIFICATE

Seria NF Nr. 647559
Série/Series No./Nmb.

DATE PRIVIND COPILUL / Dates concernant l'enfant / Data concerning the child
Cod Numeric Personal 6100227134156
Code personnel/Personal number S A A L L Z Z N N N N C

Numele de familie Nom/Surname		ALEXANDRU		
Prenumele Prénom/First name		LAURA - VALENTINA		
Sexul Sexe/Sex	Data nașterii Date de naissance/Date of birth	Anul /Année/Year	Luna /Mois/Month	Ziua /Jour/Day
femeiesc		2010	februarie	27
Locul nașterii Lieu de naissance/ Place of birth	Localitatea /Localité/Place		Județul /Département/County	
	CONSTANTA		CONSTANTA	

DATE PRIVIND PĂRINȚII / Dates concernant les parents / Data concerning the parents

TATĂL Père/Father	Numele de familie Nom/Surname	ALEXANDRU
	Prenumele Prénom/First name	VALENTIN
MAMA Mère/Mother	Numele de familie Nom/Surname	ENE
	Prenumele Prénom/First name	ALEXANDRA

Act de naștere nr. 1038 din 11 martie 2010
Acte de naissance no./ Birth document nmb. (ziua, luna, anul /jour, mois, année/ day, month, year)
înregistrat la CONSTANTA CONSTANTA
enregistré à/ registered at (Localitatea/Ambasada/Consulatul) (Județul /Département/County)
(Localité/Ambassade/Consulat/Place Embassy/Consulate)

Mențiuni
Mentions/Mentions



PRIMĂRIA MUNICIPIULUI CONSTANȚA

Semnătura
Signature/Signature
[Signature]

RUSU-BOMPA MIHAELA
Ofițer de stare civilă

Eliberat de
Delivrée par/Issued by

Data 20100311
Date/Date A A A A L L Z Z

BULETIN DE ECOCARDIOGRAFIE
(2D, MM, DOPPLER CONVENTIONAL SI COLOR)

NUME: ALEXANDRU LAURA DATA: 23/11/2012
VARSTA: I: G: NR:

EXAMEN EFECTUAT DE: Dr. TORINGHIBEL MARIU

1. DATE GEN.: Situație hipertensivă viscerală și atrială
leucocardie, leucocardia atrio-ventriculară

2. DIMENSIUNI CAVITATI, PERETI, VASE MARI:

Ao: INEL mm	AP: INEL mm	APdr.....mm
ASC mm	TR mm	
CROSA mm	VD mm	
DESC mm	AD mm	
ABD mm	VCI mm, colaps	
AS: DIAM mm	PERETI: SIV mm	
ARIA cmp	PP mm	
VS: DIAM: D mm	SIA	
S mm		
VOL: D ml		
S ml		

3. VALVE:

Ao: NR. CUSPE ASEPCT

MOBILITATE

Vmax cm/sec; ΔP VS - AO mmHg; AVA cmp;

REGURGITARE PHT ms; VCtr mm

AOR(PISA)..... cmp; VR(PISA).....cmc; reflux Ao desc.....

Mi: ASPECT

MOBILITATE

AVM cmp; PHT ms; REGURITARE

..... VCtr mm; AOR(PISA).....cmp; VR(PISA).....cmc

Tr: ASPECT

MOBILITATE

AVT cmp; PHT ms; REGURGITARE

ΔP VD - AD mmHg; PAPs mmHg

P: ASPECT

MOBILITATE

Vmax cm/sec; TPV ms; REGURGITARE

ΔP PAPm mmHg

Județul CAJ
Localitatea CAJ

Data întocmirii
20 12 luna NOI ziua 24

Unitatea sanitară SCJU CAJ

BILET DE ~~IEȘIRE DIN SPITAL~~ TRIMITERE

Bolnavul: numele ALEXANDRU LAURA prenumele VALENTINA

Sexul: M / F în vârstă de 2 ani 2 luni ani, cu domiciliul în: județul CONSTANȚA

localitatea ORZA UOARĂ str. _____ nr. _____

Dispensar medical _____

A fost internat în secția PEDIATRIE

cu diagnosticul: TETRALOGIE FALSA + ASA

de la 23 V 2012 până la 24 V 2012

și iese în stare STATIONAR

ESTE / NU ESTE purtător de germeni: felul _____

tipul _____

REZUMATUL FOII DE OBSERVAȚIE
(epicriză, indicații)

Se reamintesc actual pentru reevaluare clinică și paraclinică (-screening) în vederea transferului în clinica de Cardiologie Tg. Mureș.

Obiectivul actual: fetița cu hipofiziostatură, afeliuș, gâtul scurt, hiperhidroză palmară: mână mică, regiunea prepută lăptosă, frunte rotundă, AV: 110/70 mmHg, ritm regulat, suflu sistolic în IV / VI profund stâng, cu radiere în toate direcțiile, cianoză moderată a extremităților, abdomenul ușor distins, durerea și scame normale, frunze de dinți normale, orghițele criptice.

Se menționează că de la ultima intervenție anterioară pacienta nu a mai prezentat crize hipertensive.



BILET DE IEȘIRE DIN SPITAL

Nr. FO 3891

Nume / Prenume ALEXANDRU LAURA VALENTINA ; CNP 6100227134156
Domiciliul: localitate CUZA VODA ; judetul CT
Internat de la 28.01.2012 ; pana la 09.02.2012

DIAGNOSTIC :

1. MCC CIANOGENA (FALLOGENA) - CRIZE HIPOXICE
 2. PNEUMONIE ACUTA INTERSTITIALA
 3. POLIGLOBULIE SECUNDARA
 4. HIPOTROFIE PONDERALA
 5. RETARD NOTOR USOR 6 STOMATITA NICOTICA
- Stare la externare

EPICRIZA:

Copil de 1 an 11 luni, cu deficiențe ponderale, diagnosticat cu malformație cardiacă (investigată ecocardiografic) de vârstă de 27 luni, se deosebește fizic statură micșorată, dispnee.

Ex. clinic de debutare: cianoză a extremităților (SaO₂ între 84% - 90%), tuse sporadică, suflu sistolic precordial, galop / 6 de frecvență în jurul pericardului și cu iradieri de tip paravertebral.

AV = 140 b/min, frecvență limită în vârstă, statură normală, greutate normală, greutate normală - amputații.

Se descrie prezenta unei cardiopatii congenitale (Fallot?) - cu cianoză de debut în copilărie, asociată cu hipertensiune pulmonară. Evoluție deosebit de favorabilă. Se recomandă ameliorare.

RECOMANDĂRI:

- 1) Alimentație echilibrată și va primi tratament cu antibiotice și fizioterapie pentru cianoză și hipertensiune pulmonară.
- 2) Propafenolol 10mg, 1t/c / 1p, 1p x 2 / 8', cu monitorizare AV (intervalul de funcționare)
- 3) Ecocardiografie - conform programului (PODIMEP 234)
- 4) Revizuire pentru evaluare după efectuarea cardiopatiei
- 5) În atenția MF

Medic curant
ALEXANDRU LAURA VALENTINA
Medic pediatru
Cod 900783

ANALIZA	la internare	la externare
Hemoglobina (g/dl)		
Hematocrit (%)	43,6	
Reticulocite (%)		
Leucocite (mii/mm ³)	13.950	
Neutrofile (%)	23,2	
Limfocite (%)	59,8	
Monocite (%)	11,5	
Eozinofile (%)	4,9	
Bazofile (%)	0,6	
Trombocite (mii/mm ³)	401.000	
VSH (mm/1h)		
Uree (mg/dl)		
Creatinina (mg/dl)		
Acid uric (mg/dl)		
Glicemie (mg/dl)		
Lipide totale (mg/dl)		
Trigliceride (mg/dl)		
Colesterol (mg/dl)		
Bilirubina totala (mg/dl)		
Bilirubina directa		
Bilirubina indirecta		
TGP (u/l)		
TGO (u/l)		
Amilazemie (u/l)		
Fosfataza alcalina (u/l)	95	
LDH (u/l)		
Rezerva alcalina		
Sideremie (microgr/dl)		
Na ⁺ , K ⁺ (mEq/l)		
Ca ²⁺ , Mg ²⁺ (mEq/l)	Ca ²⁺ = 4,7 mg/dl Calcium = 9,8 mg/dl	

ANALIZA	la internare	la externare
Timp Quick		
APTT		
INR		
Fibrinogen (mg/dl)		
Proteine totale (mg/dl)		
Albumine (%)		
Alfa 1 (%)		
Beta (%)		
Gama (%)		
Raport A / G		
Sumar urina	~	
Urocultura		
Coprocultura		
Coprocitograma		
Hemocultura		
Exudat faringian		
Ex. coproparazitologic		
ASLO		
Proteina C reactiva		
Fosfor	5,6 mg/dl (N)	
Pf	= 6,1 g/dl	

EXAMEN RADIOLOGIC

- pulmon normal

ECHO

alte EXAMINARI / INVESTIGATII

Reimbursat in ziv in nebrera prospunim in clinica "Mare Curie" pentru servicii de cardiologie (Dr. Florin Nicolae) d. urto: tetralogie Fallot + DSA

Dr. Continua de tratament
 Revisie pentru...

Dr. Florin Nicolae
 medic rezident Pediatrie
 cod D10996

Dr. Elena Aleu
 medic primar pediatriu
 cod 240783

Dr. Stancu
 TS. 11/2015

SCJU CONSTANTA

Clinica de Pediatrie

**Bilet de transfer catre Clinica de Chirurgie Cardiovasculara,
Spitalul "Marie Curie"**

Va transferam pacienta **Alexandru Laura Valentina** in varsta de 2 ani si 1 luna din localitatea Cuza Voda, jud. Constanta, CNP 6100227134156, cu diagnosticul:

1. Pentalogie Fallot;
2. Hipotrofie staturo-ponderala.

Fetita este cunoscuta sectiei noastre cu MCC din ianuarie 2012, cand s-a internat pentru agravarea unor crize hipoxice.

De mentionat ca mama a fost informata inca de la varsta de 7 luni (ale copilului) vis-à-vis de suspiciunea clinica si radiologica a MCC cianogena, insa nu s-a prezentat ulterior pentru completarea investigatiilor (echocardiografie) pana la momentul mai sus mentionat.

Evaluarea echocardiografica din februarie si respectiv aprilie 2012 confirma MCC, stabilind diagnosticul de Pentalogie Fallot, pentru care s-a instituit tratament betablocant (Propranolol 1 mg/kgc/zi)

Atasam copii ale investigatiilor imagistice si de laborator.

Starea clinica la transferul pacientei: afebrila, apetit capricios, hidratata, greutate 10kg, AV=110 b/min., regulat, suflu sistolic gr. IV maxim perceptibil parasternal stang, stetacustic pulmonar normal, abdomen suplu, ficat si splina nepalpabile, echilibrata renal, digestiv si neurologic.

Terapia actuala a pacientei: Propranolol 10 mg/zi, p.o., in 2 prize.

Se transfera conform programarii telefonice (Dr. Niculescu Alin), pentru evaluare cardiologica si stabilirea conduitei terapeutice de continuare, pacienta putand fi retransferata in sectia noastra ulterior.

Data

03.05.2012

Dr. Elena Leu
medic rezident
Jud. Constanta

Medic curant Dr. Leu Elena

Medic rezident Dr. Suciu Claudia

Dr. SUCIU CLAUDIA
medic rezident
Jud. Constanta
pediatru
CNP 6100227134156

Buletin de ecocardiografie

Nume: ALEXANDRU LAURA VALENTINA

Varsta: 2 ani

Copil extern de agitat

VSD	FE - VS%	SIA
VSs	FS%	SIV
SIV	Ao inel	Pericard
PP	Ao asc.	
AS	AP inel	
VD	AP trunchi	
AD	VCI	

Valva	Morfologie - 2D, M	Doppler spectral si color
Mitrala		
Aortica		
Tricuspida		
Pulmonara		

Comentarii: SIA cu discontinuitate aprox 45 mm. ΔSV subaortic larg ~ 7 mm. Ao colau pe SIV 40%. Ao la nivel di lobului VAO compresat.

Concluzii: Stenoza pulmonara cu gradient max 72 mmHg AP inel - 8,5 mm tr AP lipicioase. Aparent fero CHA. Inel stenoza de agitatie nu se pot evalua arterele coronare in arcul aortic.

Medic:

Data: 4.05.2012

Cl: 1 Tehologie Fallot

2. ASA

Au indicatii de echin echinocardi
 Se va adresa elinctor 19 elinctor
 Cluj Napoca pt accept.

Dr. ALINA
 medic specialist cardiologie
 Cod 837668

SPITALUL CLINIC JUDETEAN DE URGENTA TIRGU MURES

Clinica Cardiologie II Copii

Tel: (0265)-212.111, int. 298 intre orele 12-14



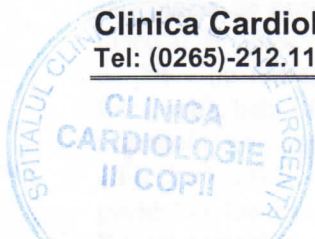

**Foaie de observatie nr. 32700/2012
BILET DE EXTERNARE/TRANSFER**

Numele si prenumele: ALEXANDRU LAURA-VALENTINA

Data nasterii: 27.02.2010

Domiciliul: Jud CL, Com. Lupsanu, Sat Radu Voda Nr. 37

Resedinta: Jud. CT, Loc. Cuza Voda, Str. Panselutelor Nr.7

Data internare: 25.05.2012

Grup sanguin:

CNP: 6100227134156

Tel: 0760817819

Data externare: 2.06.2012

Diagnostic:

TETRALOGIE FALLOT

HIPOPLAZIE DE INEL PULMONAR, TRUNCHI SI RAMURI PULMONARE

DUBLU DEFECT SEPTAL ATRIAL TIP OSTIUM SECUNDUM MIC

COLATERALE AORTO-PULMONARE MICI

RETARD MODERAT IN DEZVOLTAREA MOTORIE

SPASMUL HOHOTULUI DE PLANS

Istoricul bolii: Copil mic de sex feminin in varsta de 2 ani si 3 luni, nascut spontan, prematur (VG 32 saptamani), cu GN 1900g, cunoscut cu suflu cardiac din perioada neonatala, cu dispensarizare neglijata, diagnosticat la nivel teritorial (Constanta) in ianuarie/februarie cu tetralogie Fallot, diagnostic confirmat ulterior in urma unui examen ecocardiografic la Bucuresti- Dr. Nicolescu, ulterior plurispitalizat la nivel teritorial se interneaza pentru evaluare cardiologica in vederea stabilirii conduitei terapeutice. Din anamneza retinem 4 crize de accentuare a cianozei, cu hipotonie, posibil crize hipoxice, urmeaza tratament beta-blocant cu Propranolol administrat in 2 prize.

Examen clinic: Stare generala relativ buna, constienta, afebrila, cianoza generalizata, degete hipocratice, tesut celular subcutanat slab reprezentat, fara adenopatii, torace normal conformat, MV bilateral, zgomote cardiace ritmice, bine batute, AV: 115b/min, zgomot II diminuat, suflu sistolic grad III/6 parasternal stang, cu caracter rugos, larg iradiat, pulsuri femurale prezente bilateral, abdomen suplu, elastic, ficat si splina nepalpabili, mictiuni fiziologice, OGE conform varstei si sexului, fara semne de iritatie meningeana sau semne de focar, agitatie psiho-motorie. *G:10 kg, I: 77cm TA: mmHg SaO 83 %*

Tratament: Propranolol, Luminal 2x10mg/zi i-rect.

Date de laborator si investigatii paraclinice :

Hemoleucograma: L: 9200/ μ l, H: 6,98mil/ μ l, Hgb:14,8g/dl, Htc:48,7%, Tr:322000 /mm³.

ASTRUP: pH:7,4, pO₂: 47,4mmHg, pCO₂: 19,5mmHg, BE: -10,7mmol/l, Na: 140mmol/l, K: 4,09mmol/l

Biochimie: creat: 0,21mg/dl, GOT: 30,6U/L, GPT: 10,2U/L, Na: 138 mmol/l, K: 5mmol/l, uree: 27,8mg/l, Glu: 64,9mg/dl, Fe: 5,61

Ex. faringian: negativ.

Ex. coproparazitologic: negativ

ECG: RS, FC 108/min, ax QRS +120°, cx QRS: 0.06sec, QTc: 0.4sec, RR' in DII.

Eco cardiac: protocol anexat.

Consult NPI: Dg.Retard moderat in dezvoltarea motorie pe fond de hipotonie, sdr. ataxic. MCC. Spasmul hohotului de plans. Rec. Ex FO, ex EEG, 1/. Piracetam 400mg ¼-1/4-0, Tonotil N 2,5ml-2,5ml-0

Rtg. toracica: cord drept marit, circulatie pulmonara saraca

Particularizarea cazului, evolutie, recomandari la externare si plan de recuperare:

Pe baza anamnezei, a investigatiilor clinice si paraclinice am stabilit diagnosticul de tetralogie Fallot, cu hipoplazie de inel pulmonar, trunchi si ramuri pulmonare, dublu defect septal atrial tip ostium secundum mic, colaterale aorto-pulmonare mici la un copil mic in varsta de 2 ani si 3 luni, cu hipotrofie staturo-ponderala si retard moderat in dezvoltarea motorie. Pe parcursul internarii s-a ajustat tratamentul beta blocant cu Propranolol, nu a prezentat crize hipoxice. Datele anatomice oferite de examenul

ecocardiografic pledeaza pentru efectuarea unui shunt sistemico-pulmonar (avand in vedere prezenta hipoplazia de ramuri pulmonare nu se poate efectua corectie chirurgicala totala primara). Cazul a fost discutat in coloctiul cardio-chirurgical, concluzia discutiei fiind: avand in vedere faptul ca afectiunea cardiaca nu reprezinta o urgenta cardio-chirurgicala (pacienta neprezentad crize hipoxice pe parcursul internarii), lista lunga de asteptare a pacientilor pentru tratament chirurgical precum si numarul mare al urgentelor chirurgicale neonatale recomandam, pentru reducerea perioadei preoperatorii, adresarea la un alt centru cardio-chirurgical- Bucuresti, unde pacienta a fost dispensarizata. Pe perioada internarii pacienta a fost evaluata din punct de vedere neurologic.

Recomandari la externare:

- regim de viata cu evitarea efortului fizic, hidratare corespunzatoare, evitarea intercurrentelor
- profilaxia endocarditei bacteriene
- continuarea tratamentului cu Propranolol 3x5mg/zi po continuu
- tratament si dispensarizare conform indicatiilor medicului neurolog
- adresarea la un alt centru cardio-chirurgical- Bucuresti, unde pacienta a fost dispensarizata, pentru efectuarea unui shunt sistemico-pulmonar

Şef clinică

Prof.Univ. Dr. Rodica Togănel

Prof. Dr. RODICA TOGĂNEL
medic primar
cardiolog pediatrie
Cod: 737525

Medic curant

Dr. Carmen Suteu

Dr. ŞUTEU CARMEN CORINA
medic specialist pediatrie
Cod: 939424

PROTOCOL ECHOCARDIOGRAFIC

Numele si prenumele : ALEXANDRU LAURA VALENTINA

Varsta : 2,3 ani

Domiciliu:CL

MASURATORI (cm)

		Normal			Normal			Normal
VS(d)		3,9-7,5	Sept IV		0,7-1,1	Fe		60-70%
VS(s)		1,2-4,5	PP		0,7-1,1	Fs		25%
AS		1,9-4,0	Aorta		2,1-3,5	Aria VM		
VD		0,9-2,6	AD		2,9-3,5	VCI		1,6-2,2

Valve:

AO	Dextropusa 50%, competenta
Mi	Normala
Pu	Stenoza pulmonara valvulara si infundibulara cu gradient semnificativ hemodinamic-grad.maxim=82mmHg (posibil subestimat) Hipoplazie de inel, trunchi si ramuri pulmonare. Diametrul AP la inel=6mm; ram pulm.drt=4,1mm ram pulm.stg=5mm; (masurate din suprasternal diametrul ramuri pulmonare=5,5mm)
Tri	Insuficienta tricuspiana gr. I/II

Pericard: liber Contractilitate: globala buna.

Concluzii: Situs solitus. Conexiuni atrioventriculare normale. Aorta dextropusa 50%. Tract de ejectie VS liber. Pensare importanta in tractul de ejectie VD- stenoza pulmonara infundibulara severa cu grad.maxim=82mmHg (posibil subestimat). Cavitati drepte dilatate. Dubla discontinuitate de sept interatrial tip ostium secundum de aprox.4mm cu shunt bidirectional. Discontinuitate de sept interventricular. Valve atrioventriculare normal inserate. Stenoza pulmonara valvulara semnificativa. Hipoplazie de inel, trunchi si ramuri pulmonare. Diametrul AP la inel=6mm; ram pulm.drt=4,1mm ram pulm.stg=5mm; (masurate din suprasternal diametrul ramuri pulmonare=5,5mm). Valva aortica tricuspa, competenta. Emergenta arterelor coronare normale. Crosa aortica la stanga coloanei de aspect normal. Fara flux de canal arterial. Mici colaterale aorto-pulmonare.

Flux AO asc=1m/s grad=5mmHg

Flux AO desc=1,6m/s grad=10mmHg

Dg: Tetralogie Fallot cu hipoplazie de inel, trunchi si ramuri pulmonare

Dublu defect septal atrial tip ostium secundum cu shunt bidirectional

Mici colaterale aorto-pulmonare

Dr.Carmen Sateu
70 EU L. 2000/35 CORINA
medic specialist pediatru
Cod: 939424

Consiliul Județean Constanța
Comisia pentru Protecția Copilului
Str. Decebal nr.22, Constanța
Tel. 0241 480851, Fax 0241 694137

Nr. 0.1228 / 12.07.2012
Valabil din data: 12/07/2012
Dosar: 2802

CERTIFICAT
de încadrare a copilului într-un grad de handicap

Copilul **ALEXANDRU LAURA VALENTINA**, fiica lui **ALEXANDRU VALENTIN** și al/a lui **ENE ALEXANDRA**, născut la data de **27/02/2010**, în localitatea **Constanța**, județul **Constanța**, cu domiciliul în localitatea **Cuza Voda**, str. **PANSELUȚELOR nr. 7**, județul **Constanța**, posesor al tip act: nesp., CNP **6100227134156**, se încadrează în gradul de handicap **GRAV (cu asistent personal)** conform raportului de evaluare complexă nr. **D38996** din **26/06/2012**, eliberat de Serviciul de Evaluare Complexă cu recomandările prevăzute în planul de recuperare a copilului cu dizabilități prevăzut în anexă.

Prezentul certificat este valabil **12 luni** și intră în vigoare de la data valabilității.

Pentru reînnoirea certificatului trebuie să vă prezentați cu cel puțin 30 de zile înainte de expirarea acestuia.

Prezentul certificat s-a întocmit în **4** exemplare, și constituie anexă la Hotărâre.

Președinte,

Belu Mariana

Vicepreședinte,

Dinică Petre

Șef Serviciu Evaluare Complexă,

Onea Roxana

Membri,

Mătușa Rodica Floarea

Cipu Maria

Constandin Laura Monica

Mocanu Răzvan Traian

Paris Elena

Secretar,

Troșie Eugenia

Consiliul Județean Constanța
Comisia pentru Protecția Copilului
Str. Decebal nr.22, Constanța
Tel. 0241 480851, Fax 0241 694137

HOTĂRÂREA NR. D1228
Ședința din 12/07/2012

Pe rol soluționarea cazului privind copilul **ALEXANDRU LAURA VALENTINA**, născut la data de **27/02/2010** în **Constanța**, județul **Constanța**, CNP **6100227134156**, fiica lui **ALEXANDRU VALENTIN** și **ENE ALEXANDRA**, cu domiciliul în localitatea **Cuza Voda**, str. **PANSELUȚELOR nr. 7**, județul **Constanța**.

Se dă cuvântul **doamnei Tufan Romica**, referent superior în cadrul Serviciului de Evaluare Complexă al Direcției Generale de Asistență Socială și Protecția Copilului Constanța, care prezintă propunerea de încadrare și planul de recuperare pe baza raportului de evaluare complexă nr. **D38996 din 26/06/2012**, eliberat de Serviciul de Evaluare Complexă, privind încadrarea copilului **ALEXANDRU LAURA VALENTINA** într-o categorie de persoane cu handicap pe baza codului de boală: **Q20;Q21;**, tip handicap: **7**

COMISIA:

Prin cererea înregistrată sub nr. **D38995 din 26/06/2012**, doamna/domnul **ALEXANDRU VALENTIN**, **tatăl copilului**, solicită eliberarea certificatului de încadrare într-o categorie de persoane cu handicap pentru copilul **ALEXANDRU LAURA VALENTINA**.

Întrucât din actele prezentate rezultă necesitatea încadrării într-o categorie de persoane cu handicap a copilului, Comisia pentru Protecția Copilului Constanța, în temeiul art.2, alin.1, lit.a și art.21 lit.g din Hotărârea nr. 1437/2004, privind aprobarea Metodologiei de Funcționare a Comisiei pentru Protecția Copilului

HOTĂRĂȘTE

Art.1 Eliberarea certificatului de încadrare într-o categorie de persoane cu handicap, gradul **GRAV (cu asistent personal)**, pentru copilul **ALEXANDRU LAURA VALENTINA**, născut la data de **27/02/2010**.

Art.2 Se comunică doamnei/domnului **ALEXANDRU VALENTIN**, cu domiciliul în localitatea **Cuza Voda**, str. **PANSELUȚELOR, nr. 7**, județul **Constanța**.

Art.3 Prezenta hotărâre poate fi contestată în termen de 30 de zile de la data comunicării, la Tribunalul Constanța.

CONSILIUL JUDEȚEAN CONSTANȚA
COMISIA
PENTRU
PROTECȚIA
COPILULUI
ROMÂNIA
Președinte C.P.C.,
Belu Mariana

Vizat pentru legalitate

Secretar C.P.C.,

Troșie Eugenia

PT. CONFORMITATE